


Regio Antebrachii

No	Keterangan	Pembahasan
17		M. pronator teres 21. - Fleksi ringan di articulatO cubiti - Pronasi
18		22. M. flexor carpi radialis - fleksi dan abduksi di pergelangan tangan
19		23
20		24

23. M. palmaris longus.
- Fleksi ringan di art.
- Fleksi palmar di pergelangan tangan.

24. M. flexor carpi ulnaris
- fleksi & adduksi di pergelangan tangan.

Regio abdomen Dinding posterior abdomen dibangun otot :

Dinding anterolateral abdomen dibangun otot
1. M. Obliquus externus abdominis
2. m. Internus
3. m. transversus abdominis
Dinding anterior abdomen dibangun otot :
4. M. rectus abdominis
5. M. pyramidalis



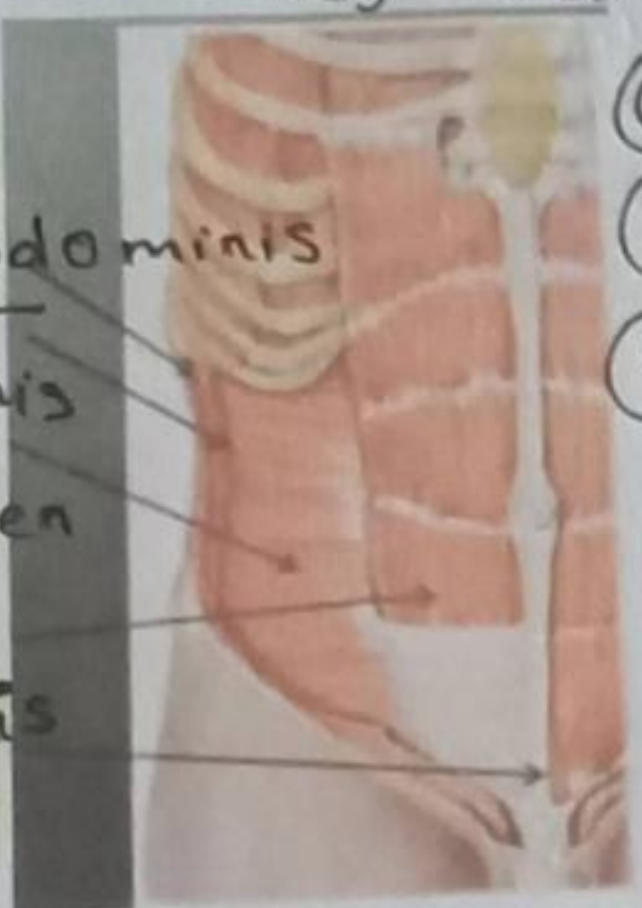

6. M. quadratus lumborum
7. M. iliacus
8. M. psoas mayor
terletak pd rongga panggul (Otot panggul)
~~Fungsi:~~

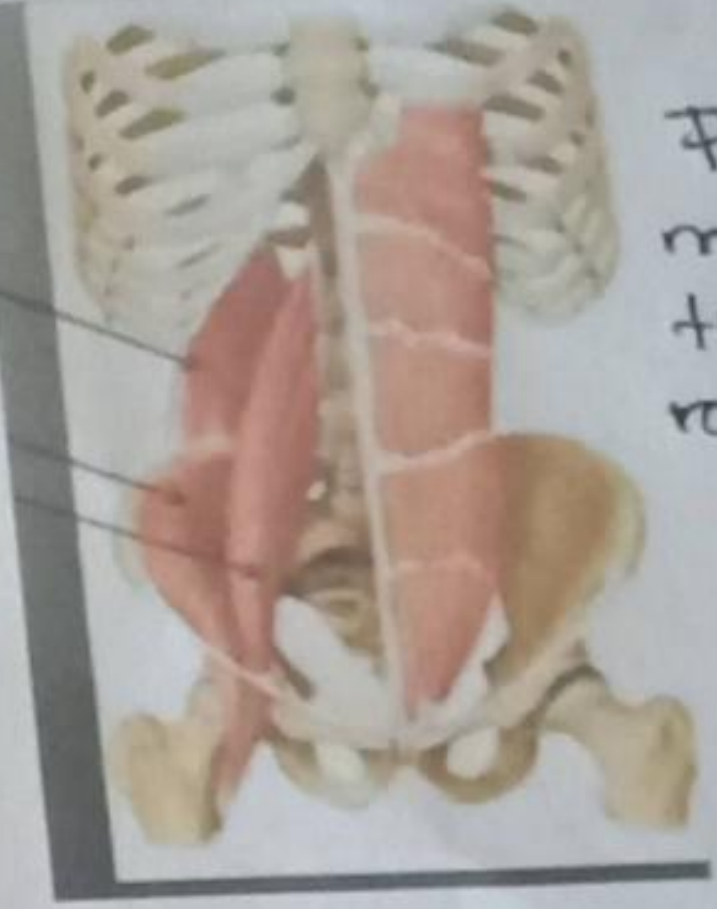

Fungsi: mengangkat tungkai, ekso-rotasi tungkai

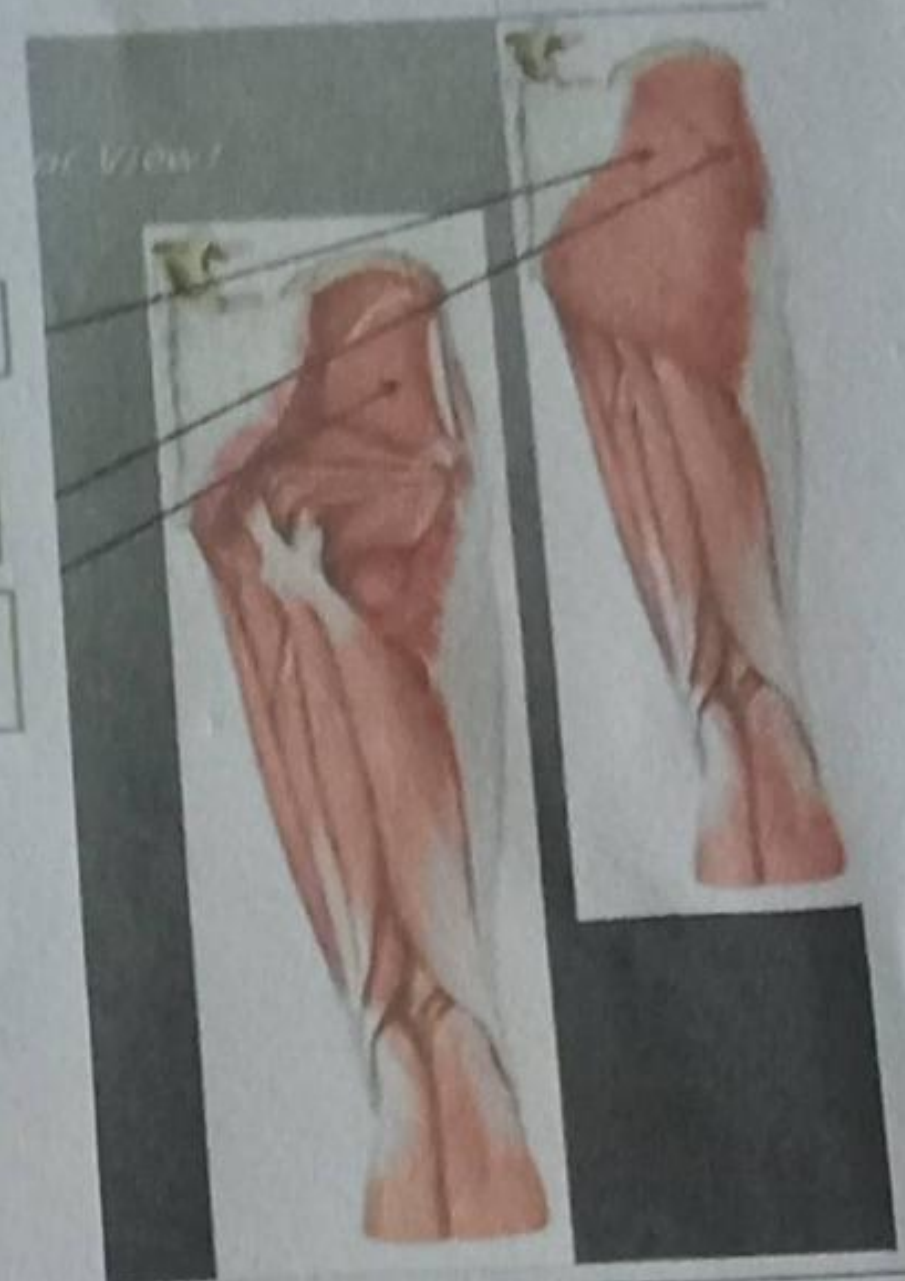
15. M. latissimus dorsi

Otot Posterior terdiri dari
M. trapezius
Pars ascendens
Pars transversa
Pars descendens

1. M. levator scapulae
2. M. rhomboideus minor
14. M. rhomboideus mayor



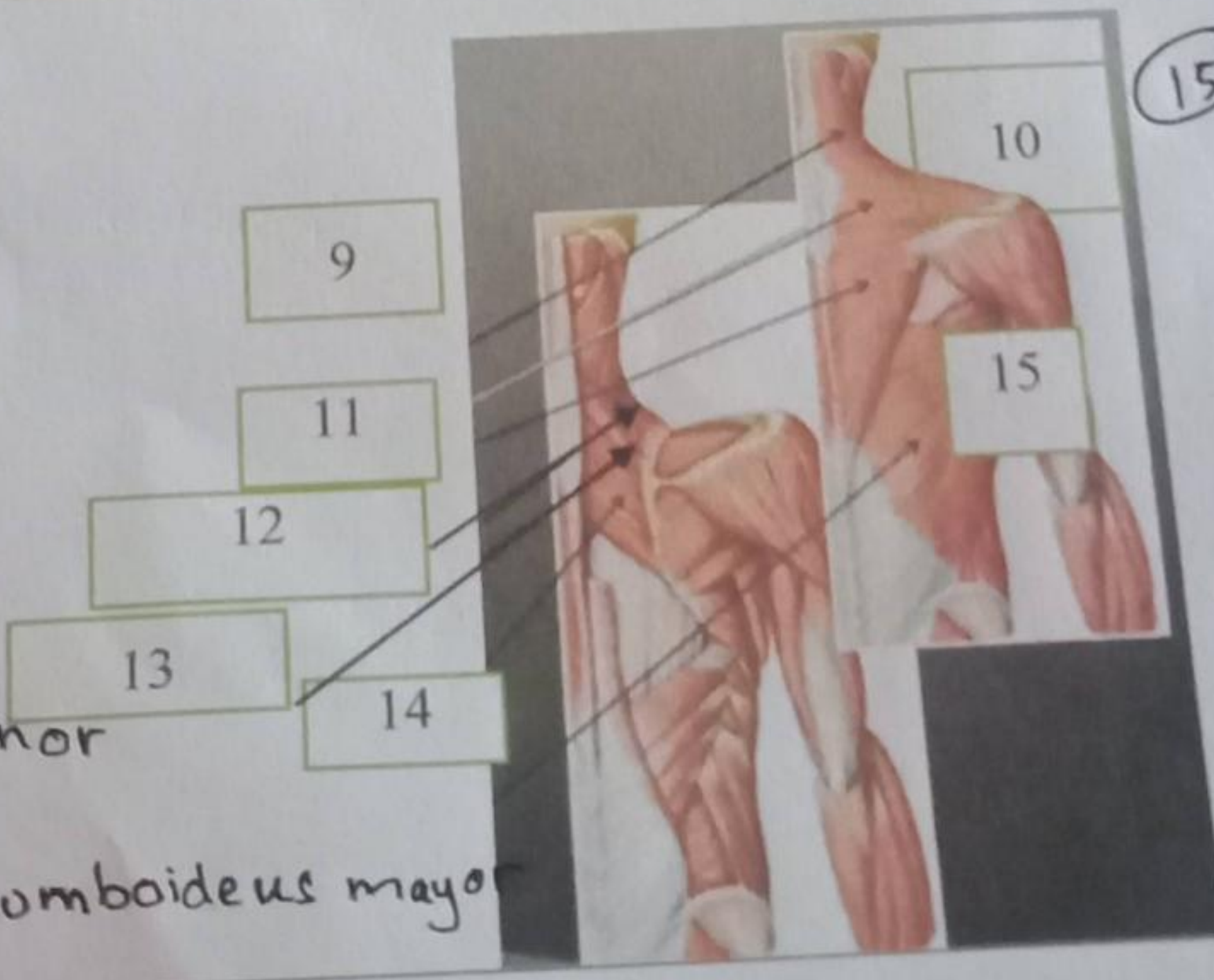

Otot posterior fungsinya:
trapezius → mengang kat dan menarik sendi bahu
levator scapulae → menarik scapula ke atas
rhomboideus → menggerakkan scapula ke atas dan ketengah
latissimus dorsi → endorotasi, adduksi, ekstensi lengan rdan respirasi

No	Keterangan	Pembahasan
	<p>Regio glutealis</p> <p>M. gluteus Maximus 1</p> <p>M. gluteus medius 2</p> <p>M. gluteus minimus 3</p>	
<p>2. m. vestus Intermedius</p> <p>3. m. vestus medialis</p> <p>4. m. vestus lateralis</p>	<p>Ekstermitas inferior</p> <p>m. rectus Femoris</p> <p>1</p> <p>2</p> <p>3</p> <p>4</p>	<p>Caput longum</p> <p>5</p> <p>caput breve 6</p> <p>7 m. sartorius</p> <p>8 m. Semi membranosa</p> 